CITOPET
Laboratório Veterinário

Cliente: Dra. Shirley

Número: 351588

Animal: Frederico | Espécie: Canino | Raça: Bulldog

Sexo: Macho | Idade: Filhote | Proprietário: Bruno

Veterinário: Ingryd | Data da Coleta: 30/07/2026

Hemograma Completo

Hemácias .....:	2.750.000 /µL	(5.500.000 a 8.500.000 /µL)
Hemoglobina .....:	7,6 g/dL	(12 a 18 g/dL)
Hematócrito .....:	24,8 %	(35 a 55 %)
VCM .....:	90,18 fL	(60 a 77 fL)
CHCM .....:	30,65 g/dL	(31 a 36 g/dL)

Leucócitos .....:	2.300 /µL		(6.000 a 18.000 /µL)	
Basófilos .....:	0 /µL	0 %	(0 a 200 /µL	0 a 1 %)
Eosinófilos .....:	0 /µL	0 %	(0 a 1.800 /µL	0 a 10 %)
Neutrófilos Bastonetes .....:	0 /µL	0 %	(0 a 500 /µL	0 a 3 %)
Neutrófilos Segmentados .....:	1932 /µL	84 %	(3.600 a 13.800 /µL	60 a 77 %)
Linfócitos .....:	368 /µL	16 %	(720 a 5.400 /µL	13 a 30 %)
Monócitos .....:	0 /µL	0 %	(0 a 1.800 /µL	0 a 10 %)

Plaquetas .....:	309.000 /µL	(180.000 a 500.000 /µL)
Proteína Plasmática Total .....:	6,4 g/dL	(5,8 a 8,2 g/dL)

Observações: Hemograma com anemia macrocítica hipocrômica e leucopenia por neutropenia segmentada e linfopenia.
Anisocitose e policromasia.
Presença de aglutinados plaquetários (+).
A presença de aglutinados plaquetários subestima a contagem total de plaquetas.
Presença de hemácias nucleadas já descontadas da contagem total de leucócitos.
Presença de macroplaquetas.
Plasma hemolisado (+++).

Mielograma

Resultado: As preparações citoscópicas da medula óssea mostram quantidade elevada de precursores hematopoéticos. Não foram encontradas espículas para a avaliação da celularidade por espícula. Não houve alterações de maturação das linhagens avaliadas. A proporção mieloide:eritroide em 500 células foi de 0.45 (valores normais 0,5 a 2,2), mostrando predomínio dos precursores eritroides sobre os mieloides. Foi possível observar linfócitos, monócitos, macrófagos e plasmócitos em quantidades adequadas e megacariócitos em quantidade diminuída. Não foram observadas alterações morfológicas das células. Não foram observados agentes etiológicos.

Mieloides Jovens: 0%
Mieloides Maduros: 33,45%
Eritroides Jovens: 0,74%
Eritroides Maduros: 64,33%
Células linfoides: 0%
Células Plasmocitárias: 1,48%
Células Monocitárias: 0%
Megacariócitos: Não encontrados.

Medula com hiperplasia eritroide, hipoplasia mieloide. Não foi possível avaliar a linhagem megacariocítica pela ausência de espículas e grau moderado de hemodiluição da amostra.

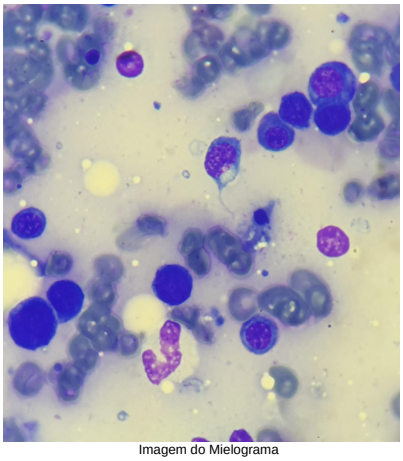


Imagem do Mielograma

Qd. 01 Rua 02 Lote 129 Loja 102, 103 e 104 Ed. Fortaleza, Jardim Botânico - Brasília/DF
Tel: (61) 98132-7668 Email: requisicoes@citopet.com.br
Data e hora da liberação: 01/08/2026 13:58:40

Médica Veterinária Responsável
Ms. Dra. Fernanda Gomes Velasque Gama
CRMV DF 1873